استخوانهای میچ دست



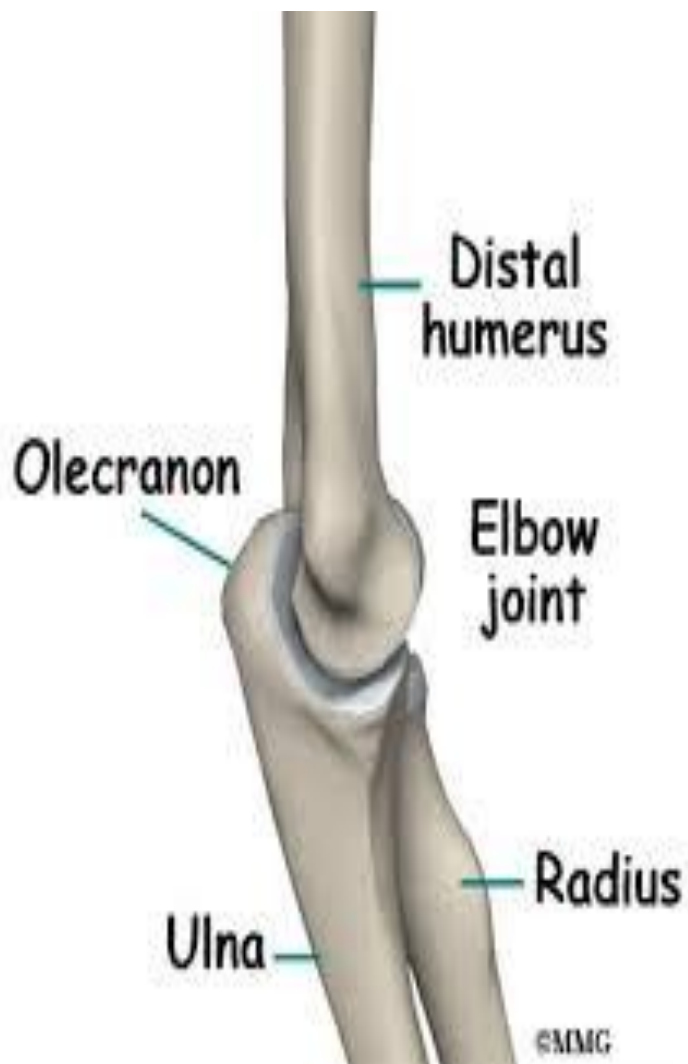

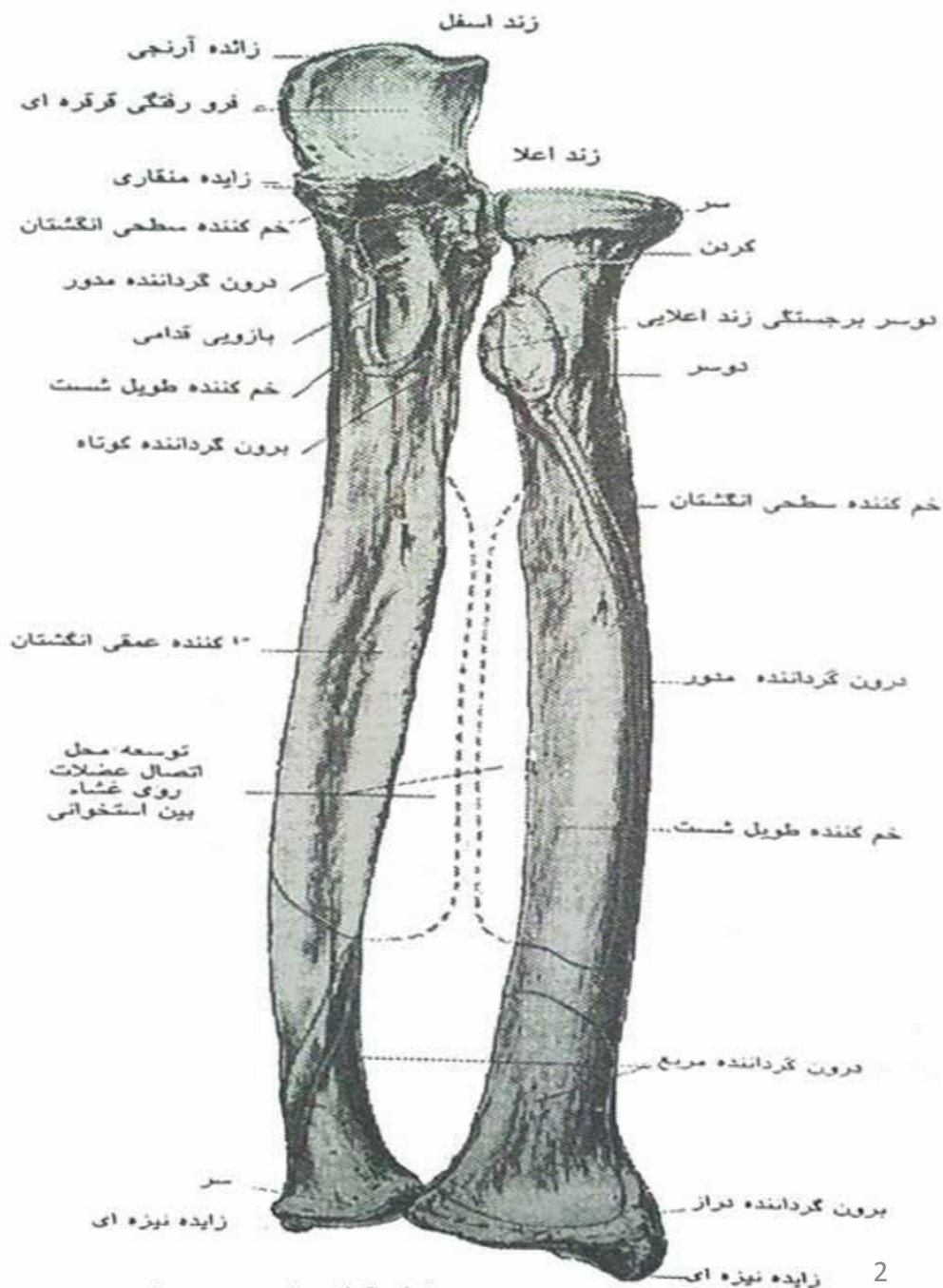

نمای قدامی زند زیرین و زند زیرین



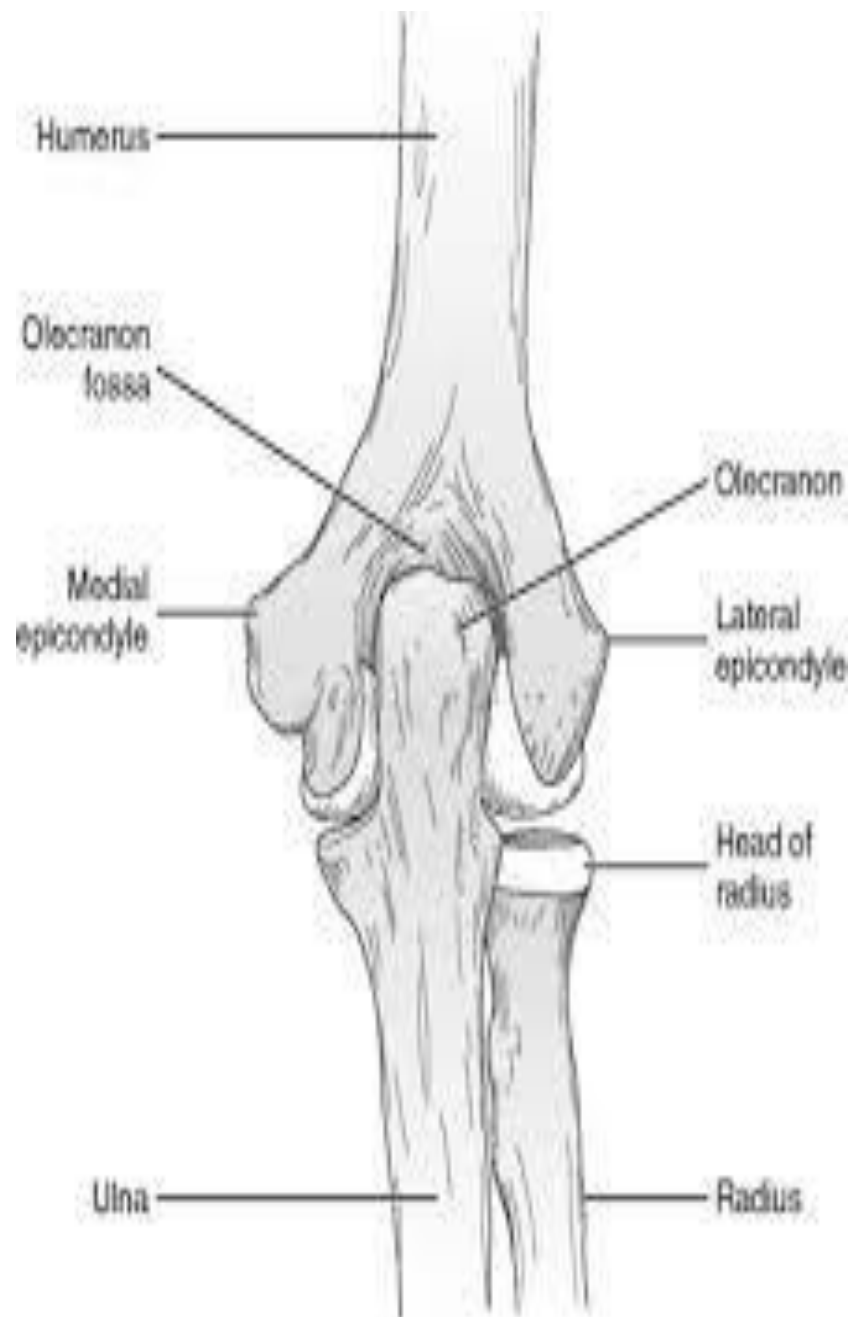

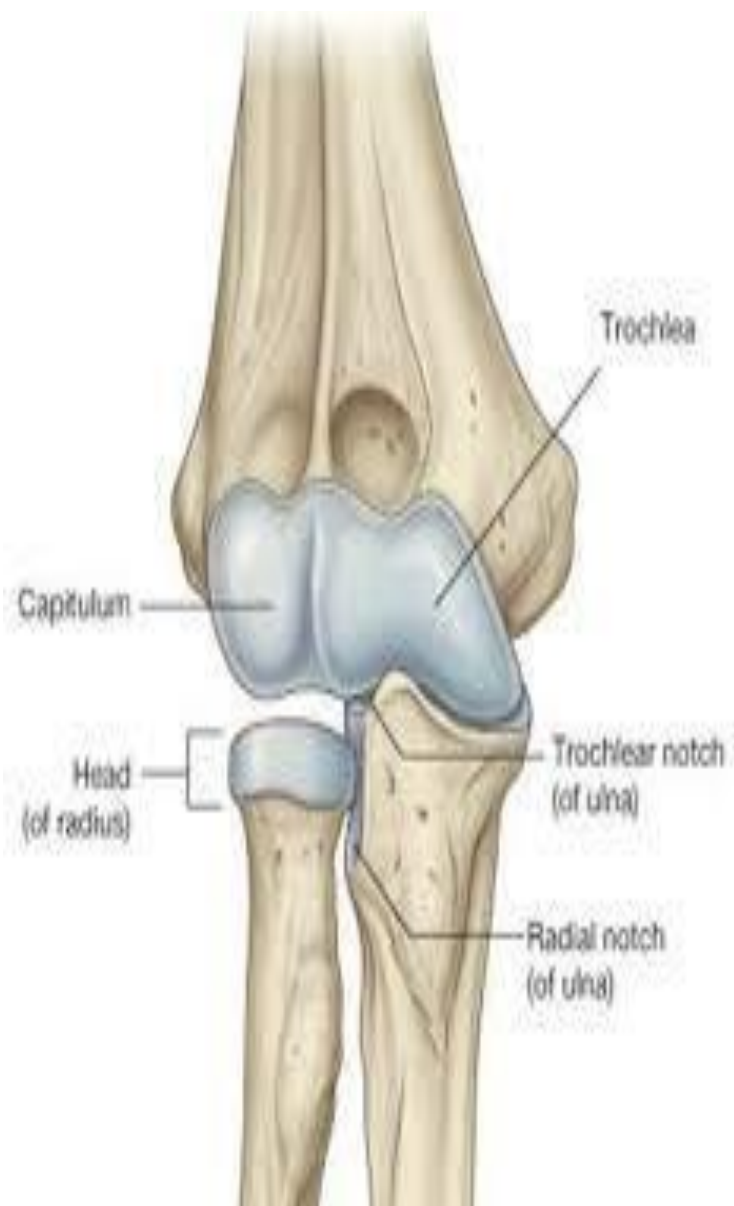

حفره آرنجی، زائده آرنجی



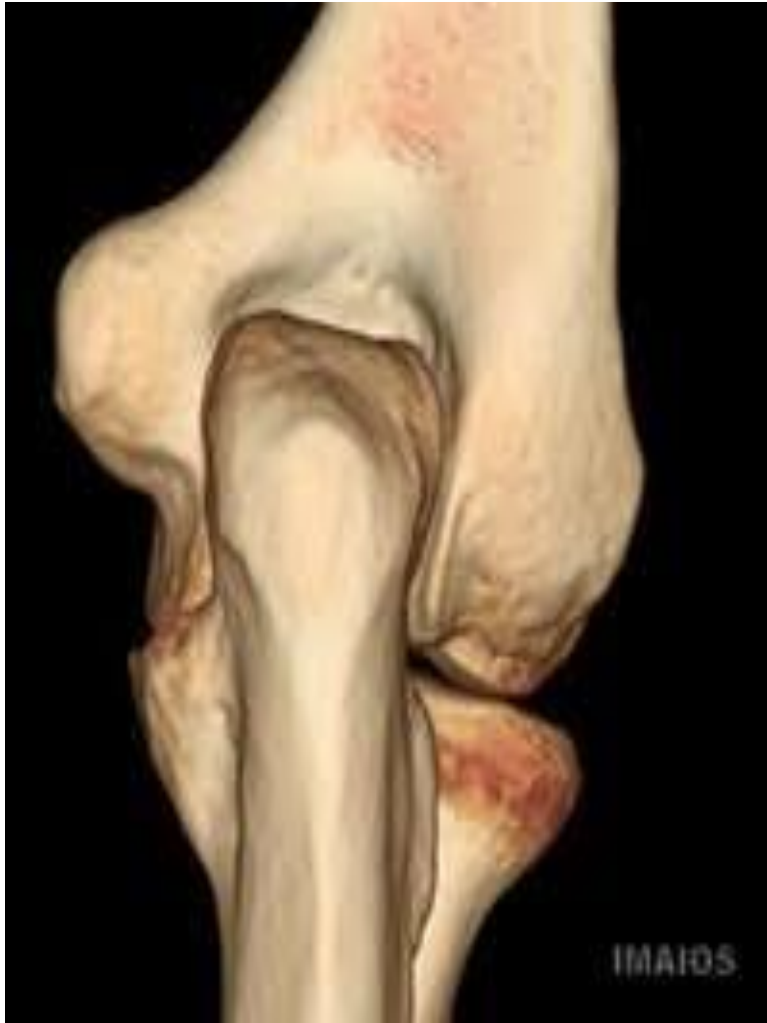

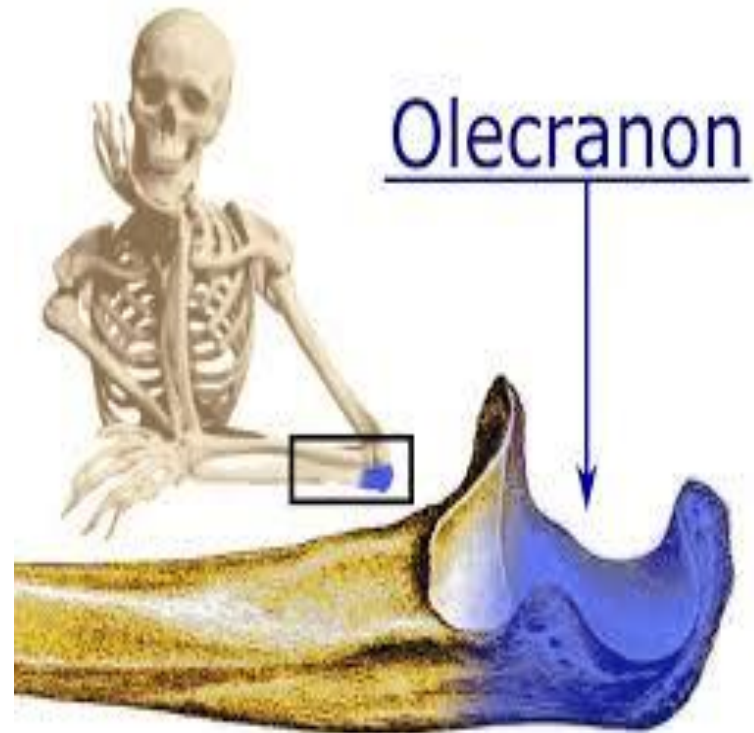

مفصل آرنج یک مفصل لولایی یا قرقره ای است.



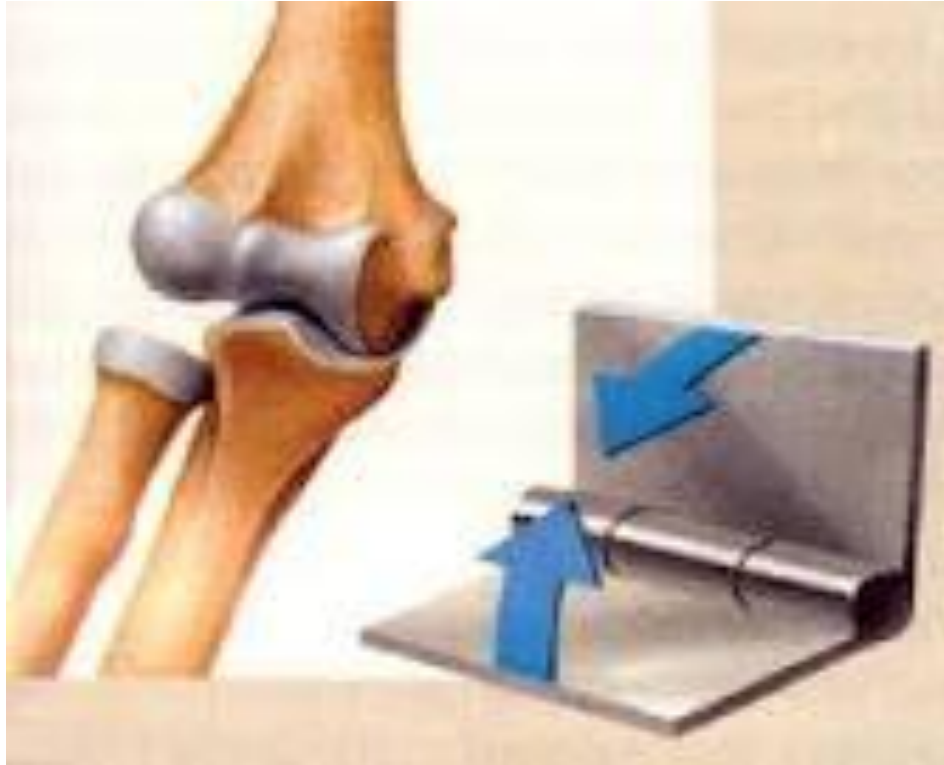

دوسر بازویی



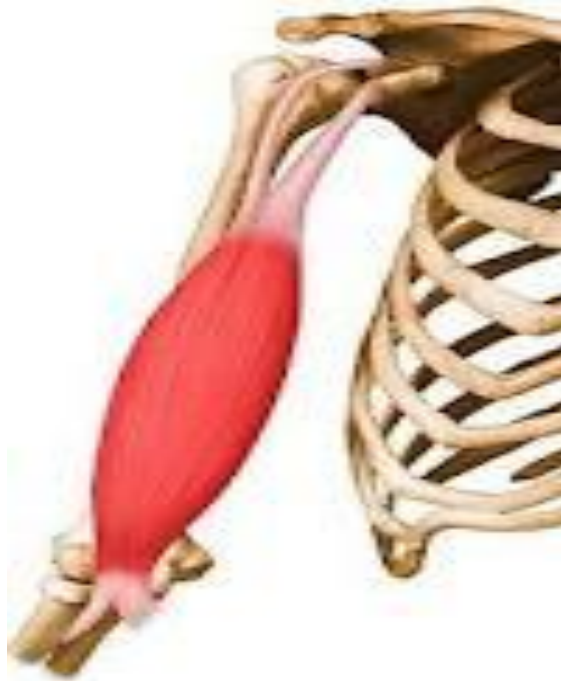

انتهای	مبدأ
برجستگی زند اعلائی	سر دراز: تکمه فوق دوری
	سر کوتاه: زائده غرابی ولبه فوقانی حفره دوری



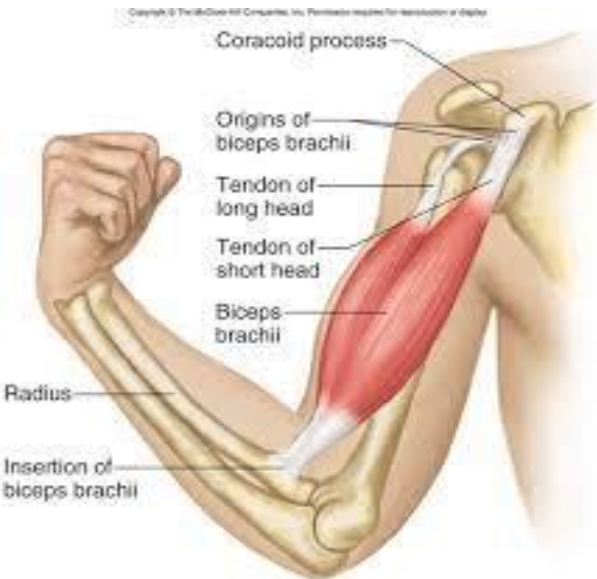

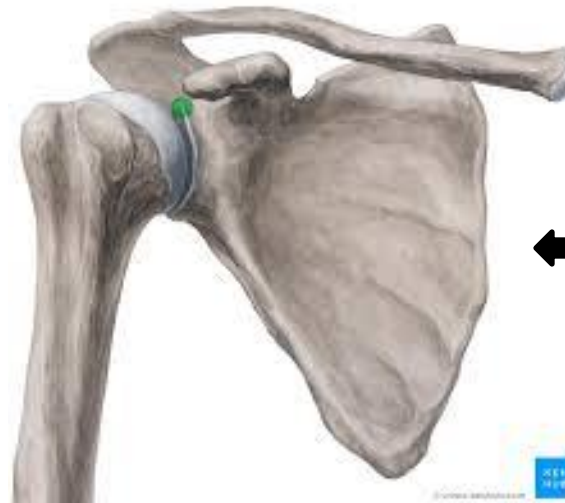

تکمه فوق دوری ←

بازویی زند اعلایی یا برون گرداننده دراز

مبدا	انتهای
۲/۳ تحتانی خارجی ولبه لقمه خارجی استخوان بازو	زائده نیزه ای زند زیرین



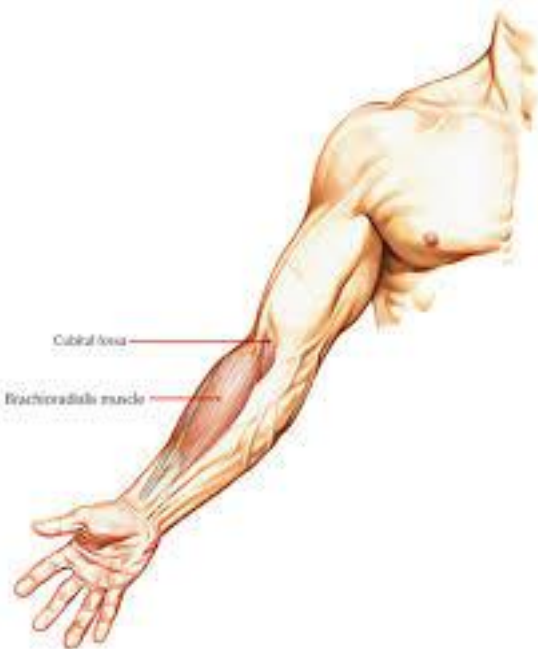

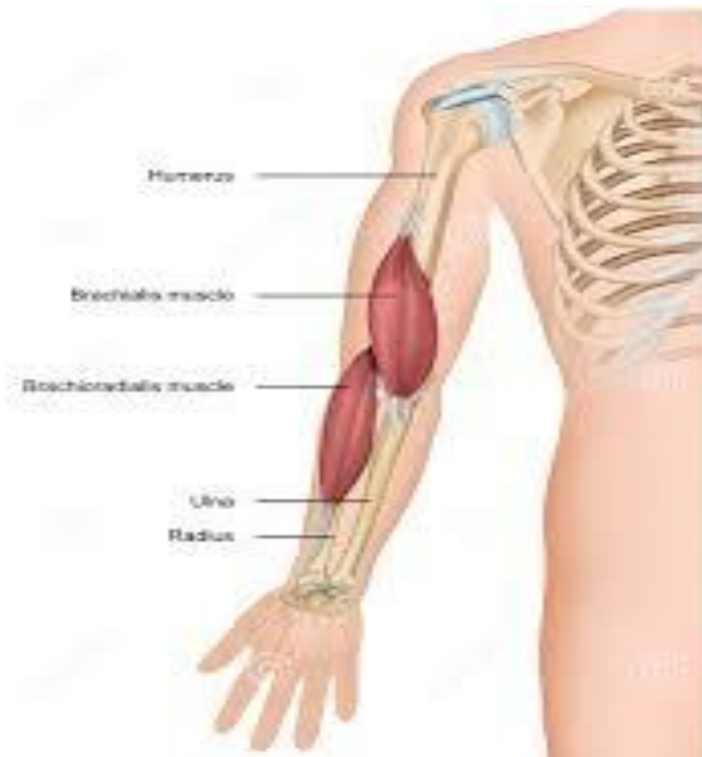

سه سر بازویی



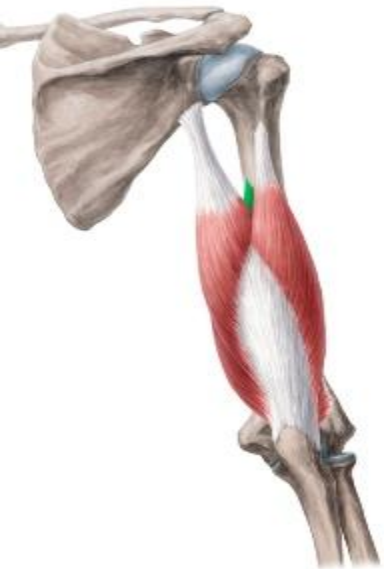

**Triceps brachii
medial head**



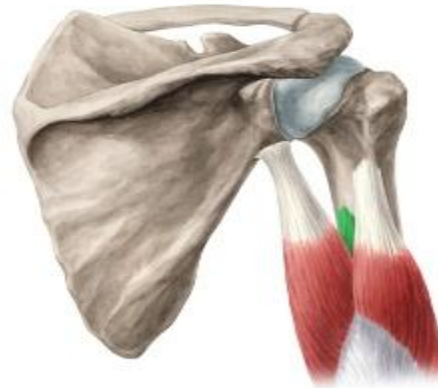

مبدا	انتهای
سردراز: تکمه تحت دوری سر خارجی: نیمه فوقانی سطح خلفی بازو سرداخلی: ۲/۳ تحتانی سطح خلفی بازو	زائده آرنجی زند زیرین



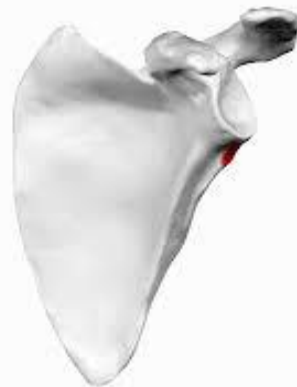

تکمه تحت دوری ←

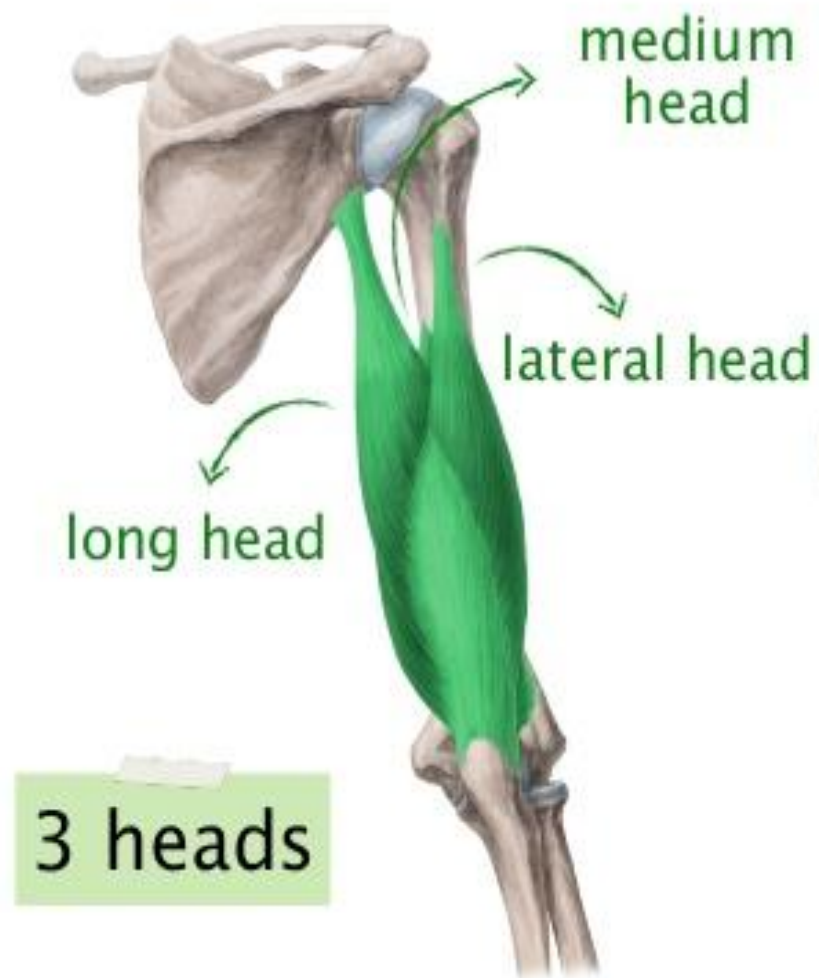

Triceps brachii

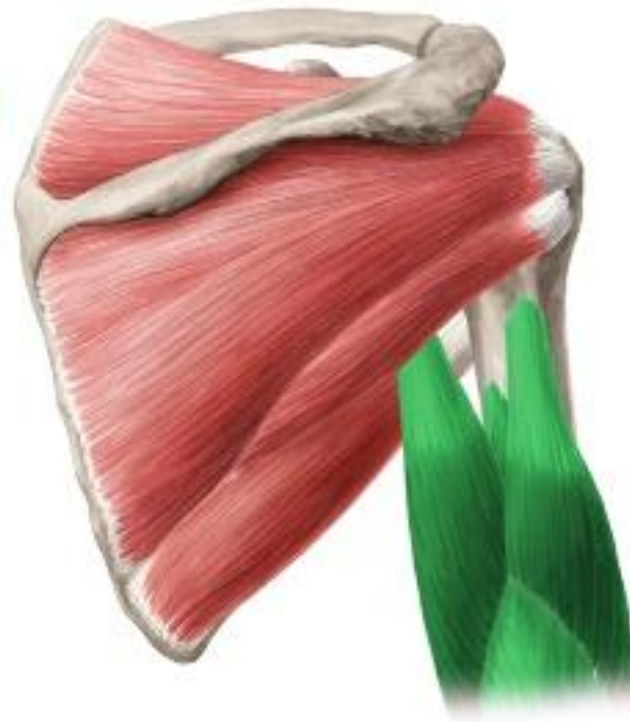

Posterior Arm Muscle

Triceps brachii





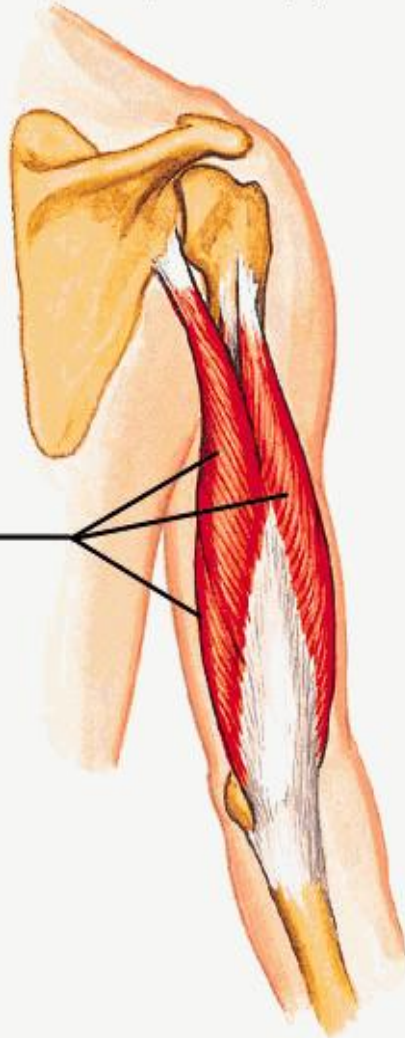

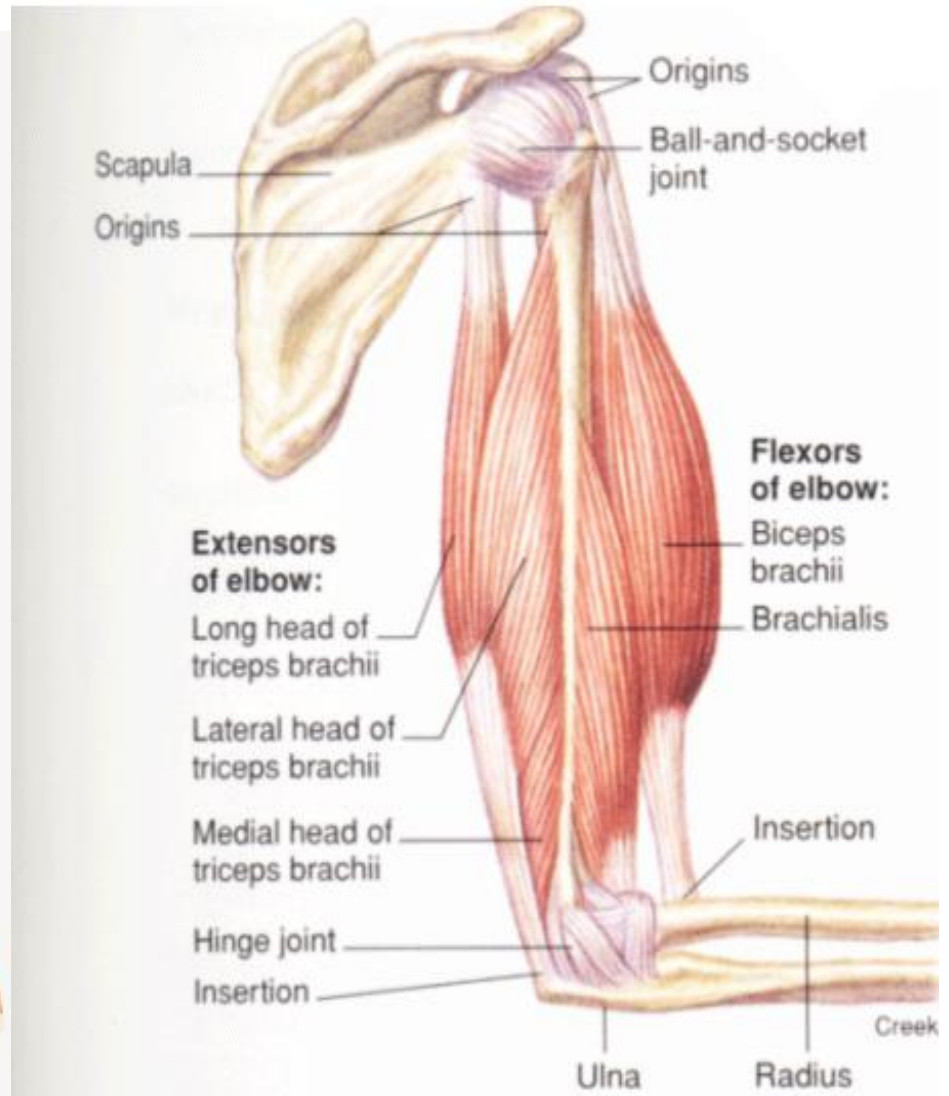

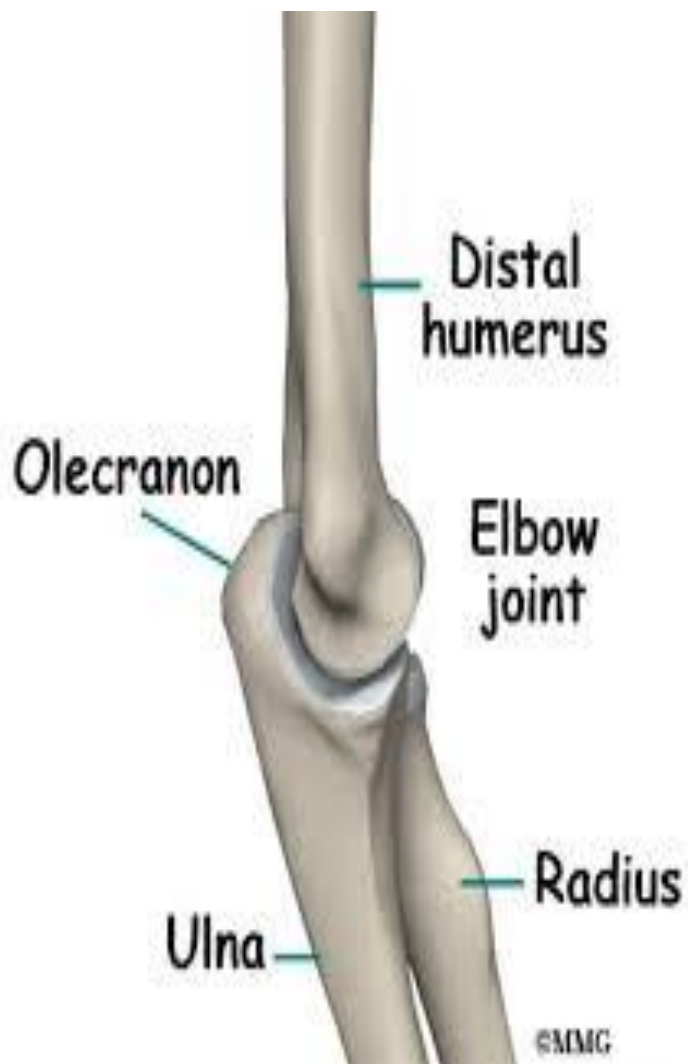

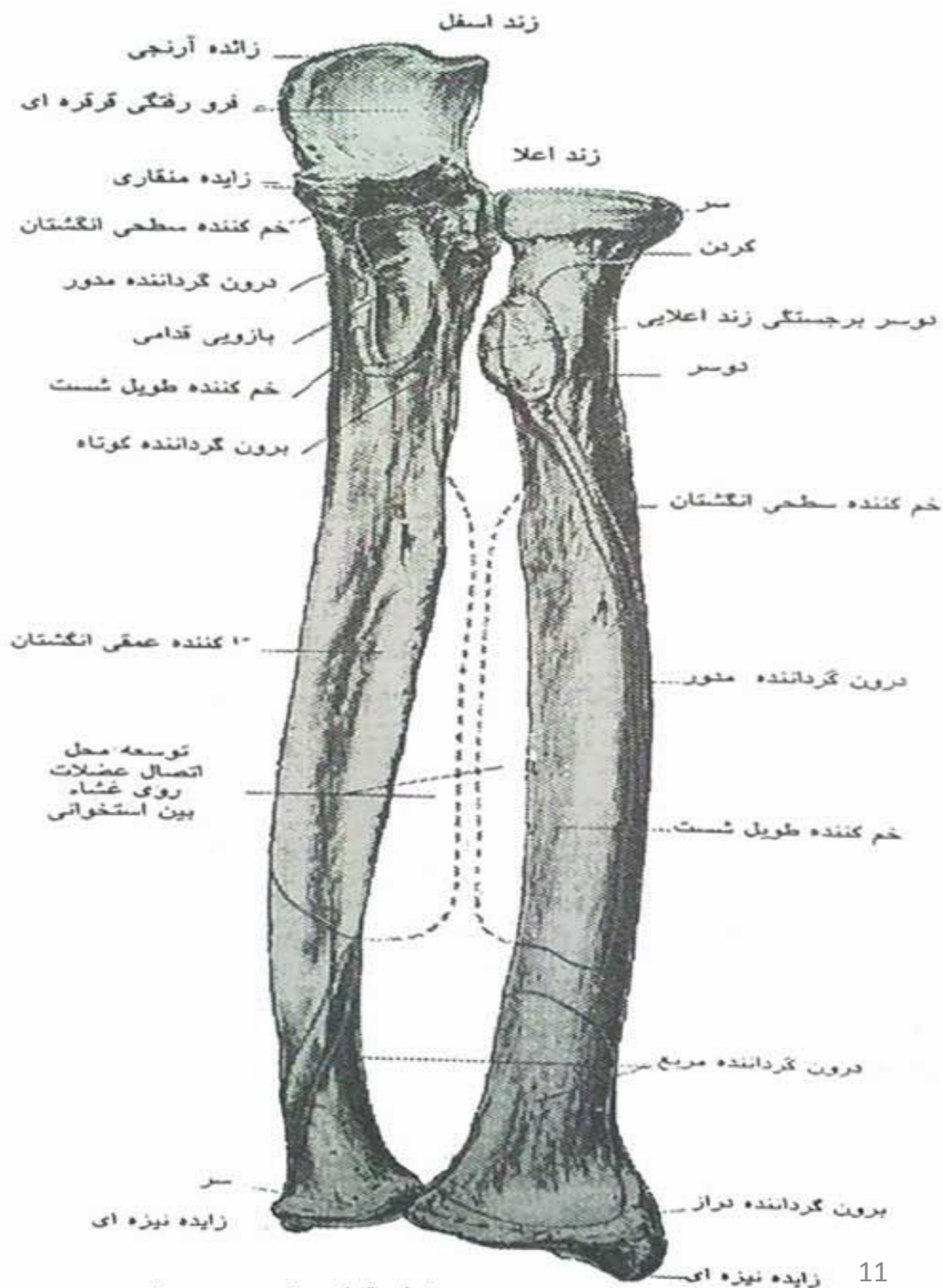

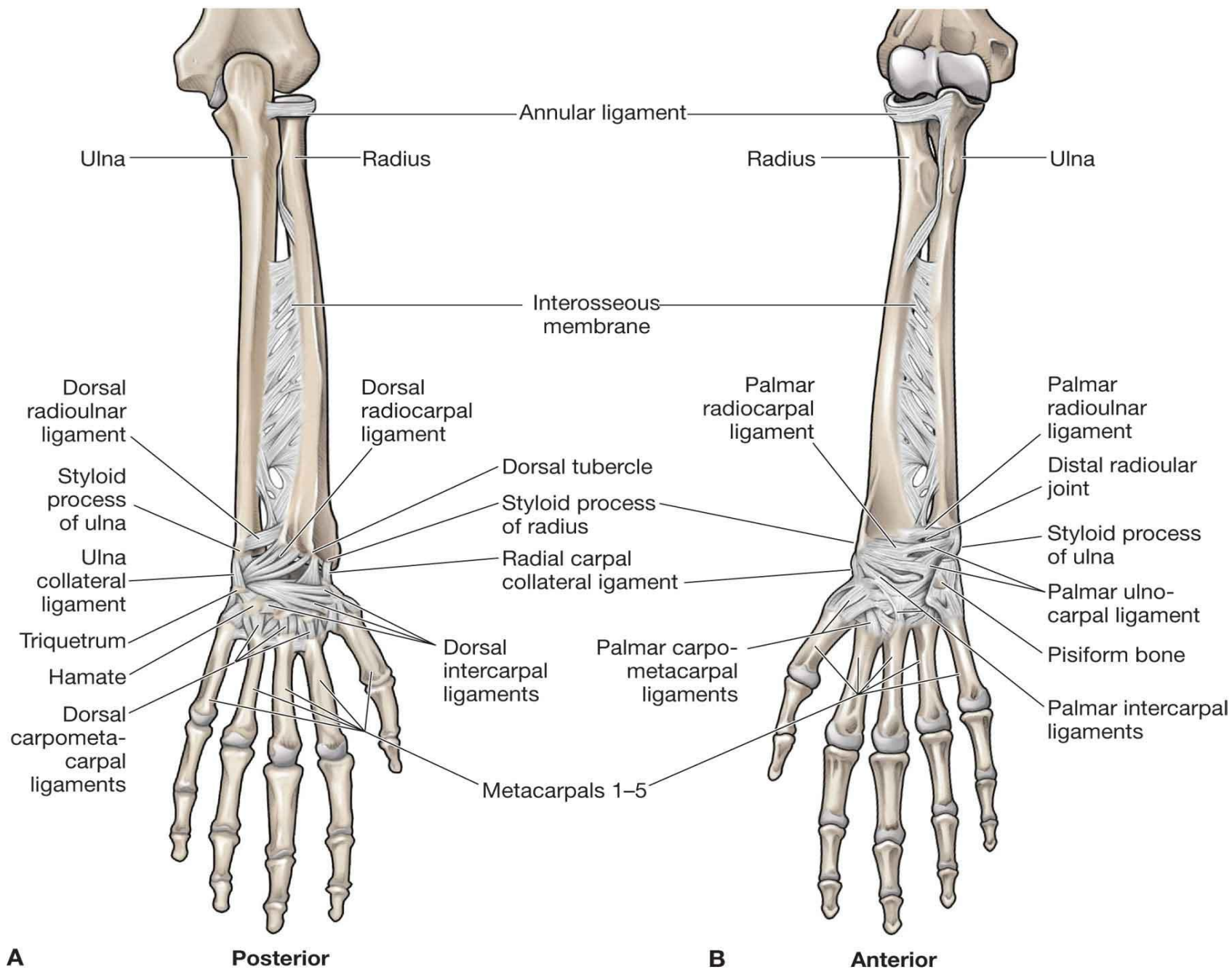

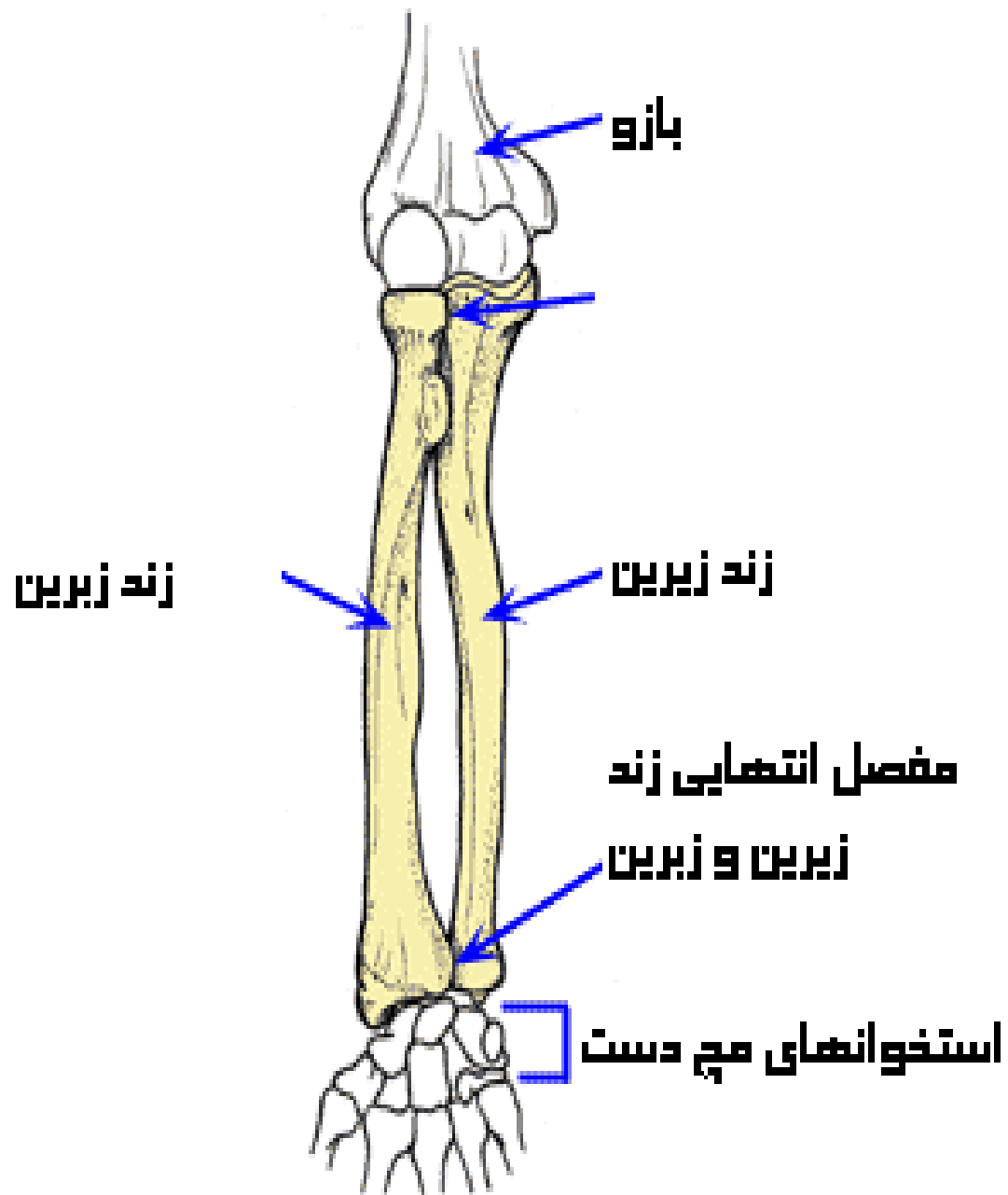

مفصل میچ دست از نوع مفاصل کوندیلی یا لقمه ای است.



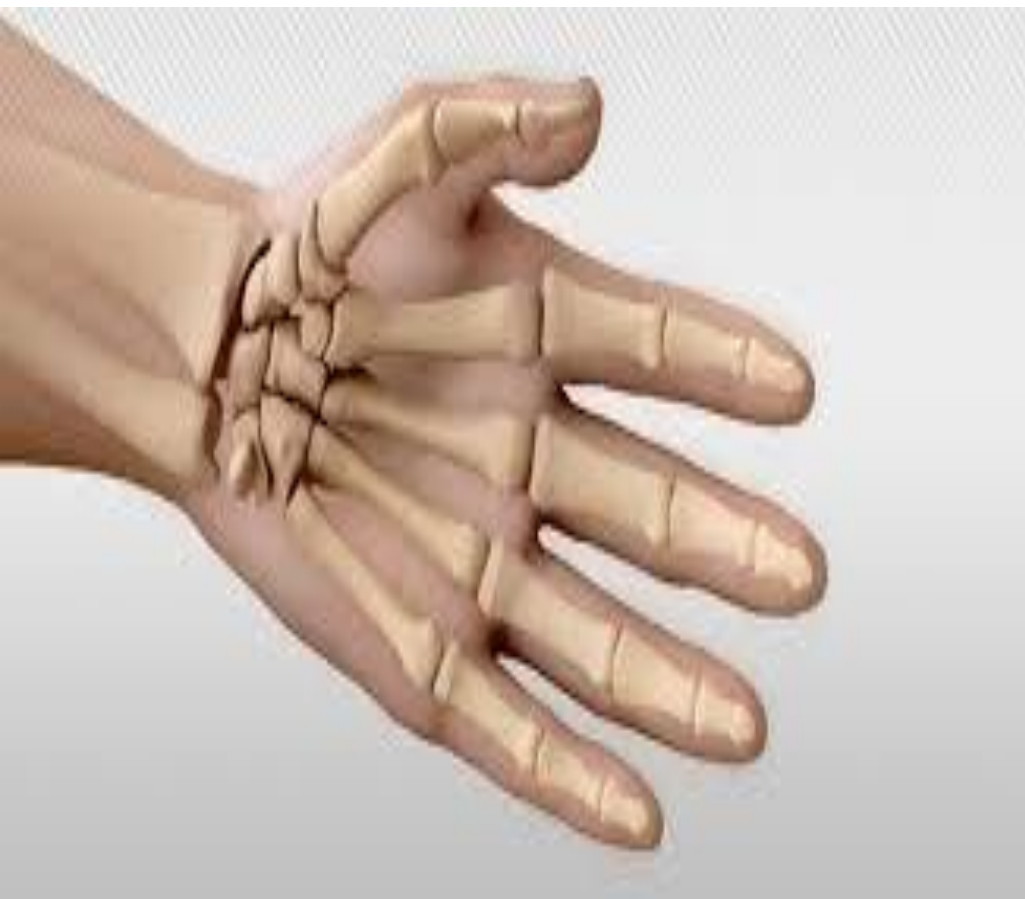

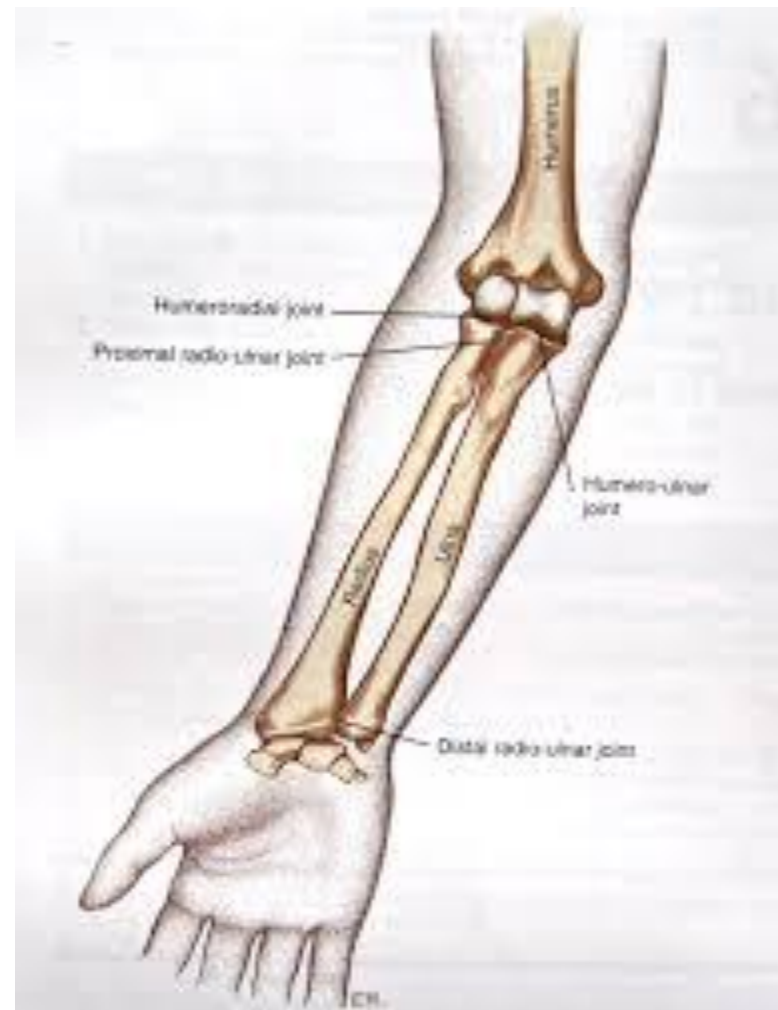

نمای خلفی استخوانهای میچ دست



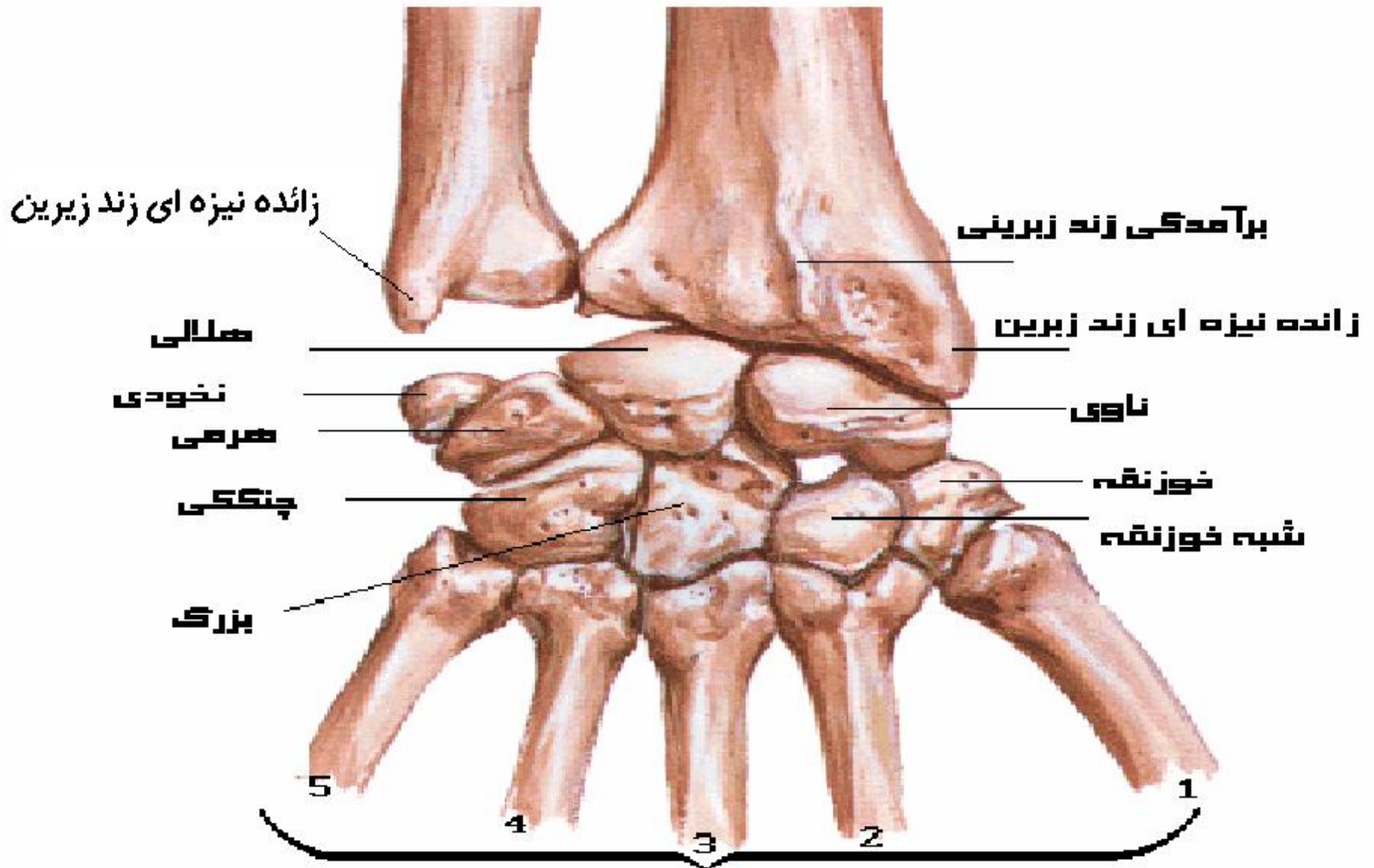

استخوانهای کف دست

