

خیاطه

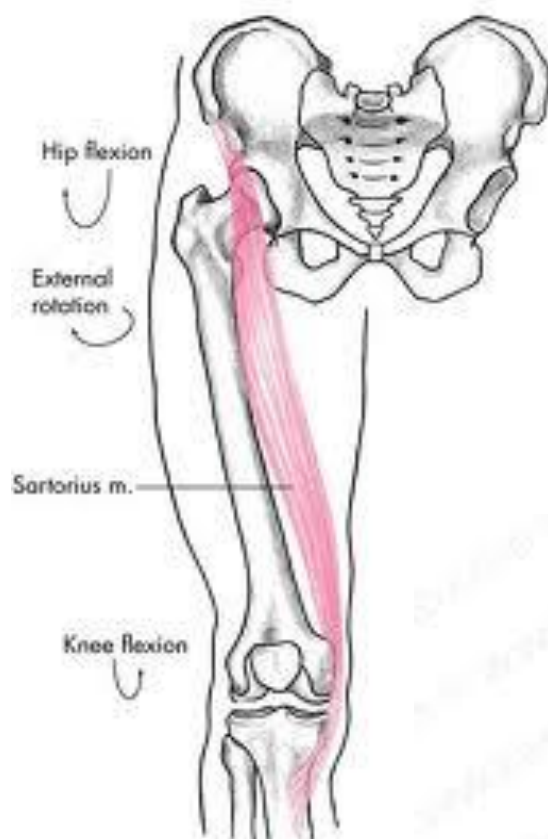

مبدا	انتهای
خار خاصره قدامی فوقانی	بخش قدامی تحتانی لقمه داخلی درشت نی



راست رانی

مبدا	انتهای
-خار خاصره قدامی - تحتانی -بخش خلفی - فوقانی حفره حقه - ای	- بخش فوقانی - استخوان کشکک



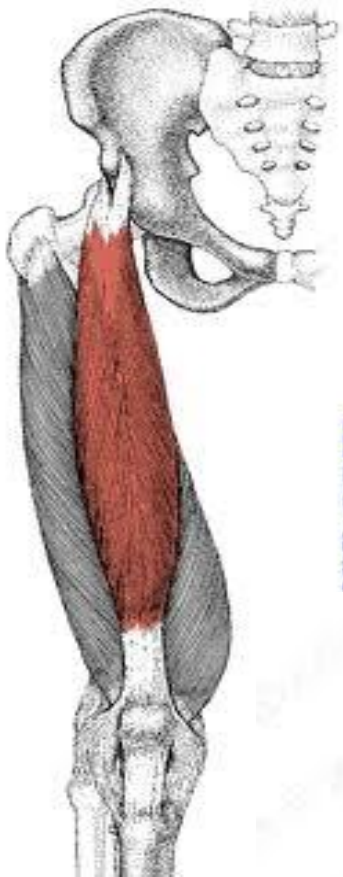

Gluteus Minimus

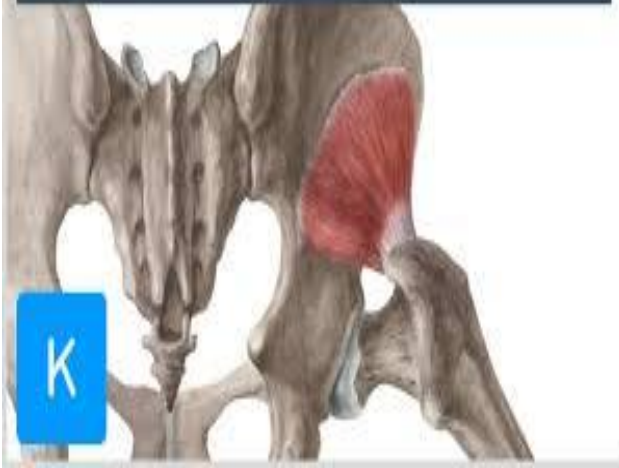

سرینی کوچک

مبدا	انتها
سطح خارجی خاصره	سطح قدامی برجستگی بزرگ ران

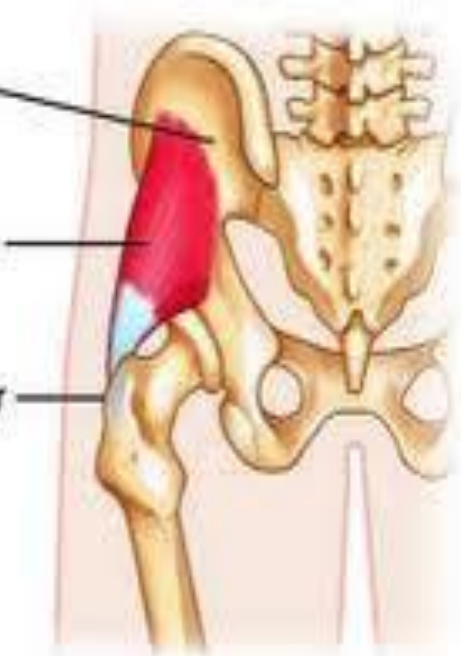

سرینی میانی



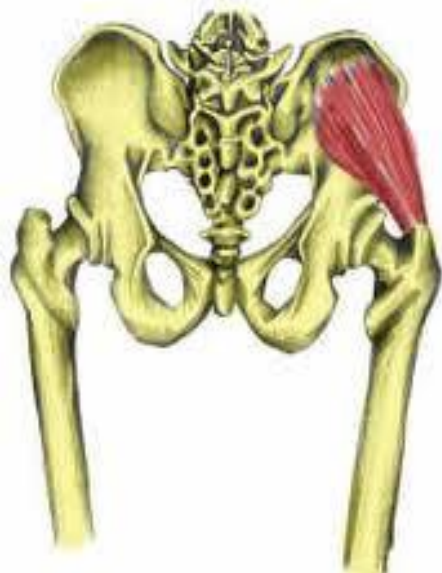

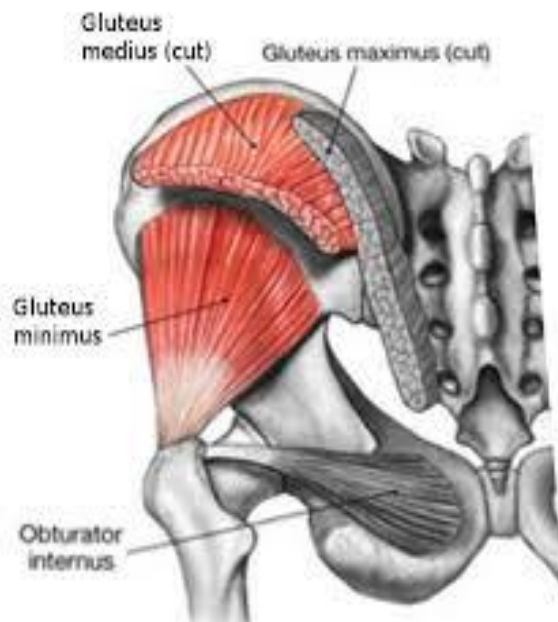

مبدا	انتهای
سطح خارجی خاصره، زیر تاج خاصره	سطح خلفی و میانی برجستگی بزرگ ران

سرینی بزرگ

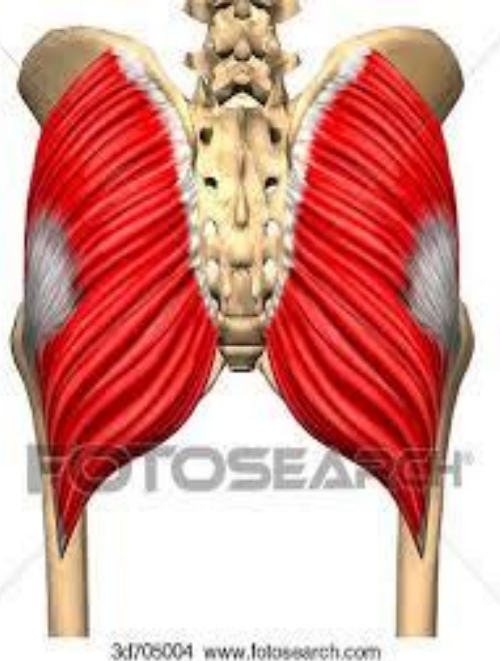

3d705004 www.fotosearch.com

انتهای	مبدأ
برجستگی سرینی	۱/۴ سطح خلفی تاج خاصره - سطح خلفی خارجی و دنبالچه



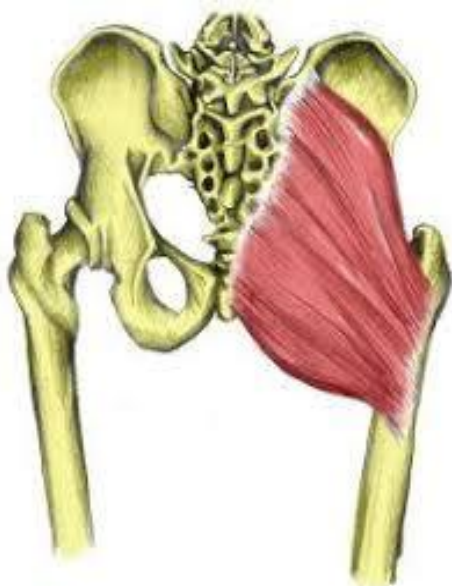

عضلات سرینی

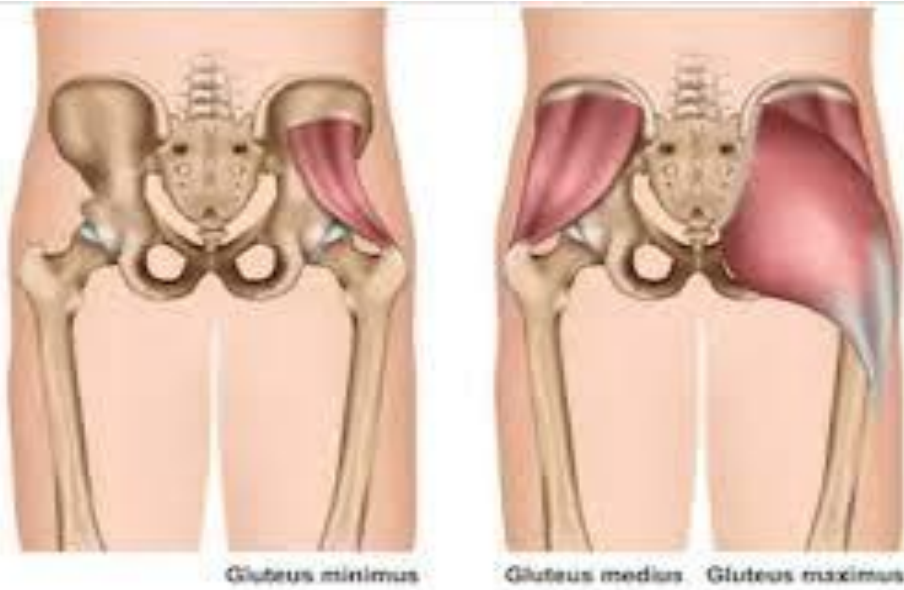

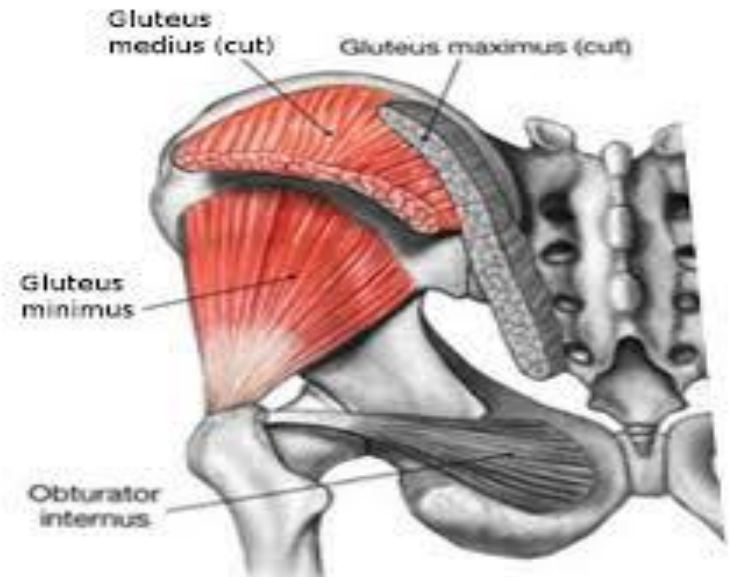

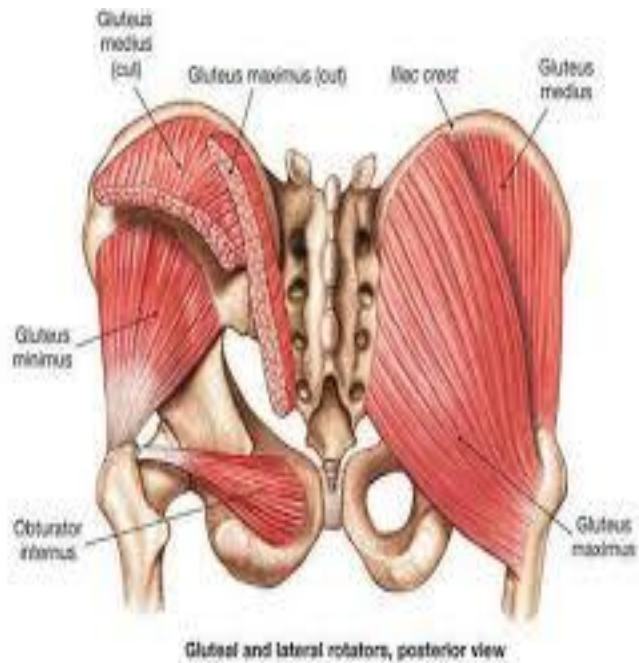

دوسر رانی



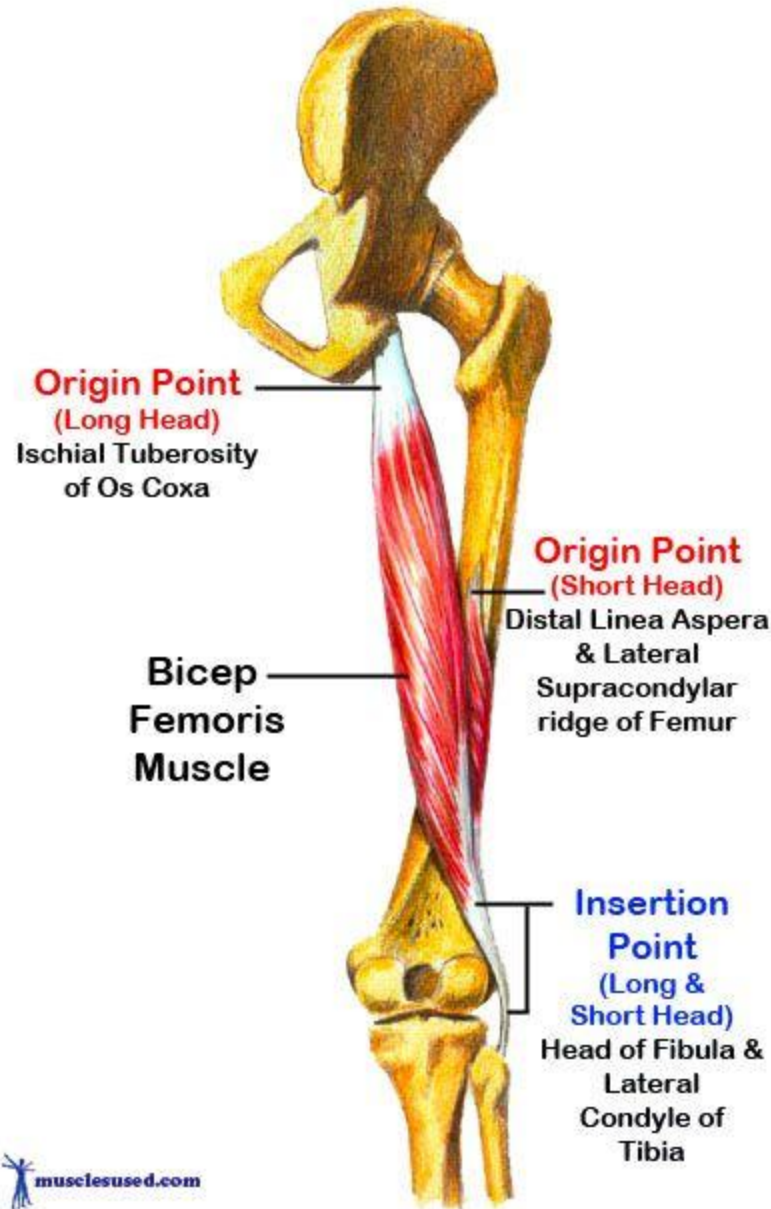

مبدا	انتها
- برجستگی نشیمنگاهی - نیمه تحتانی خط خشن	لقمه خارجی درشت نی و سر نازک نی

نیمه وتری



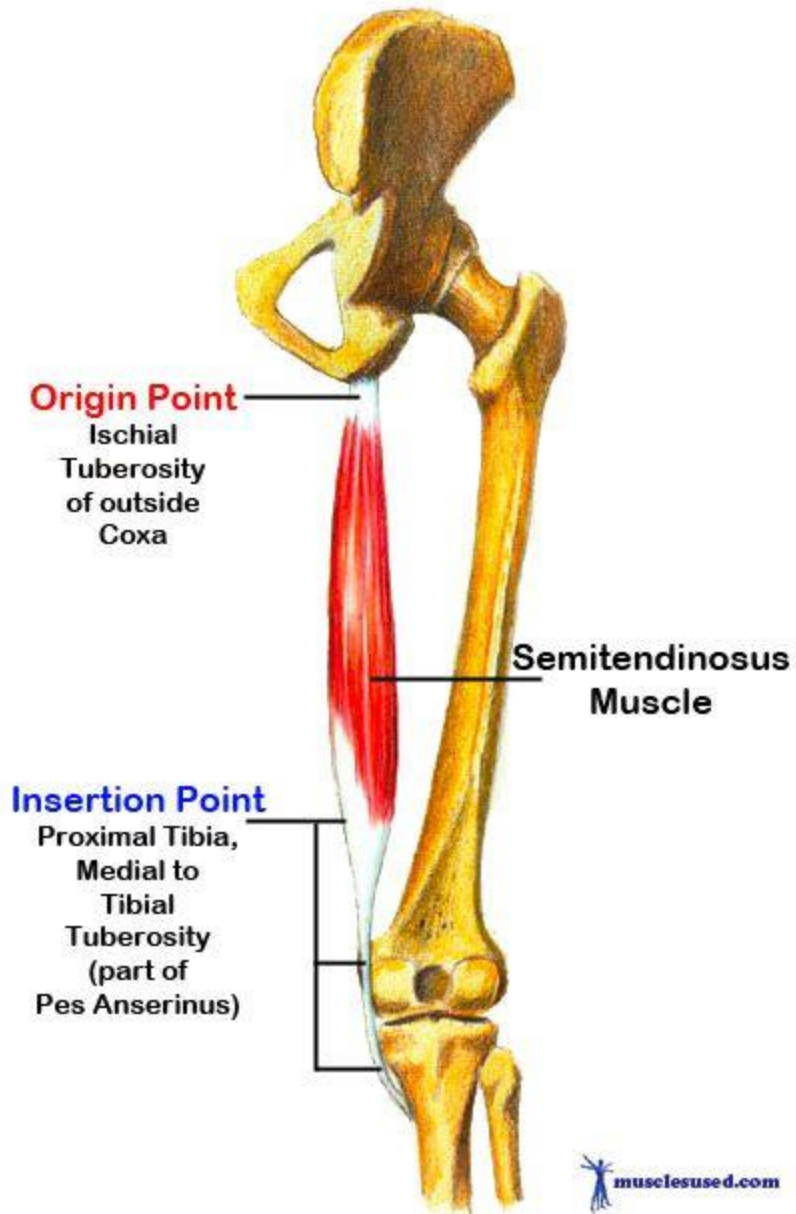

مبدا	انتهای
برجستگی نشیمگاهی	سطح قدامی داخلی درشت نی

نیمه غشایی



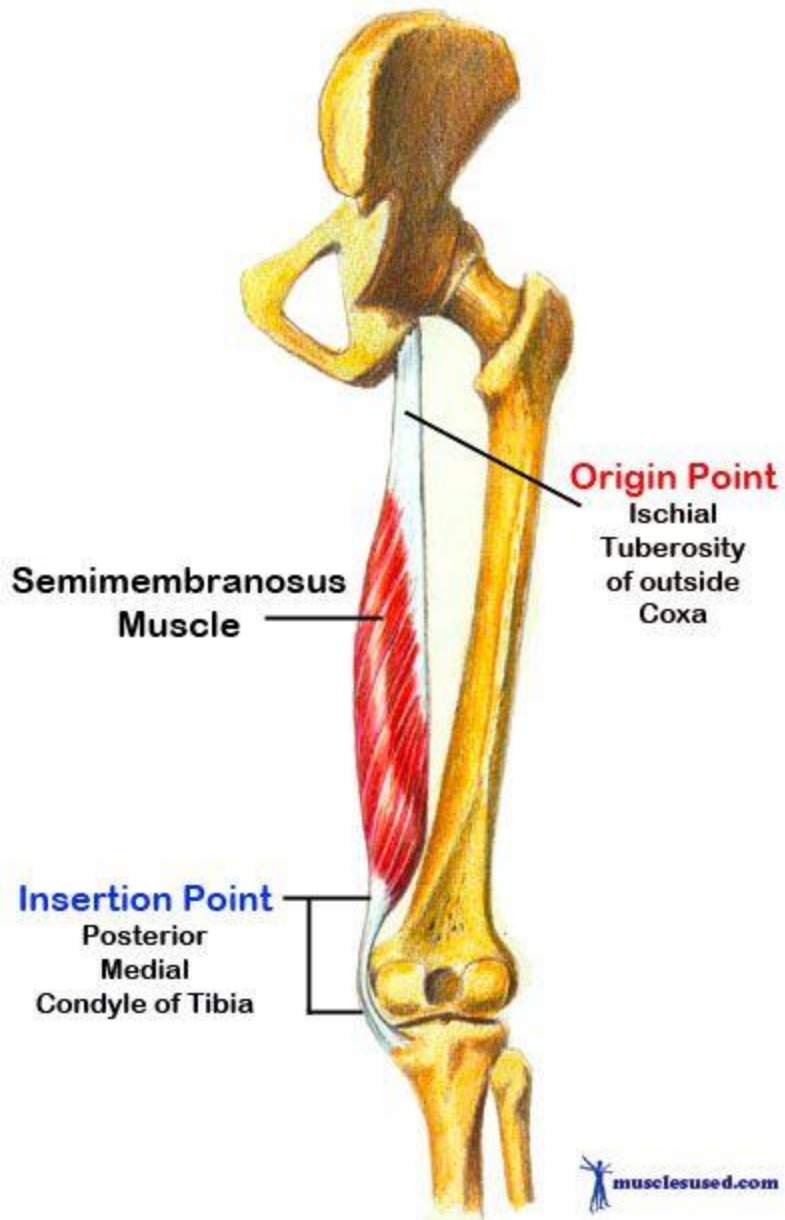

مبدا	انتهای
برجستگی نشیمنگاهی	سطح خلفی داخلی درشت نی

عضلات همسترینگ:

• دوسر رانی

• نیمه وتری

• نیمه غشایی

